

RESOLUCION CASO CLINICO

31.03-2021



- **Dr. Manuel Martin**

R5 medicina interna

- **Dra. Susana Garcia Escudero**

Adjunto medicina interna

RESOLUCION CASO CLINICO

31.03-2021



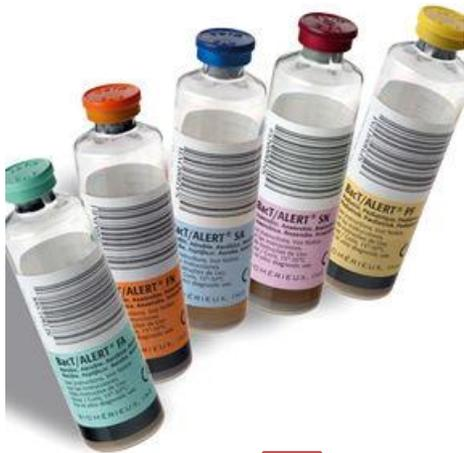

NEGATIVOS

Mujer 87 años **FIEBRE**
4 semanas (ingreso previo)
Intermitente
Antibióticos

Leucocitos 18.700. DI
VSG 120
PCR 117

Hb 9.5. VCM 85. IST 22%
Na 128 (Na orina 60)
S/S: 500 leucos
Creat 2.23 (ERC)

URINOCULTIVO: negativo
RX TORAX: normal
ECG: RS a 80 Imp con BRIHH
PCR SARS COV 2 negativo

OSM URINARIA > 100
OSM PLASMA < 275
Na > 20



DIURETICOS

M. TUMORALES
AUTOINMUNIDAD



NEGATIVO

RESOLUCION CASO CLINICO

31.03-2021

TC TORACO-ABDOMINO -PELVICO

Granuloma calcificado en cada lóbulo superior
Cardiomegalia con calcificación de la válvula mitral.
Dilatación de aorta ascendente con un diámetro de 4,1 cm.
Aumento de tamaño del tiroides con atenuación heterogénea en relación con bocio multinodular, con crecimiento intratorácico en lóbulo derecho.

Hígado homogéneo sin lesiones ocupantes de espacio ni dilatación de la vía biliar.
Páncreas, bazo, suprarrenales y riñón izquierdo sin alteraciones.

Gran hidronefrosis derecha con atrofia del parénquima renal. No identifico dilatación ureteral por lo que debe tratarse de una obstrucción de la unión pieloureteral (hallazgo ya conocido por estudios del año 2012).

Hemicolectomía derecha.

No observo nódulos ni otras alteraciones en el mesenterio y tampoco se ve líquido libre peritoneal.

En el útero se observa una **dilatación de la cavidad endometrial de naturaleza indeterminada aunque habría que descartar neoplasia endometrial.**

A la derecha del útero se aprecian 2 lesiones quísticas de algo más de 4 cm cada una compatibles con quistes anexiales ya presentes en el año 2012.



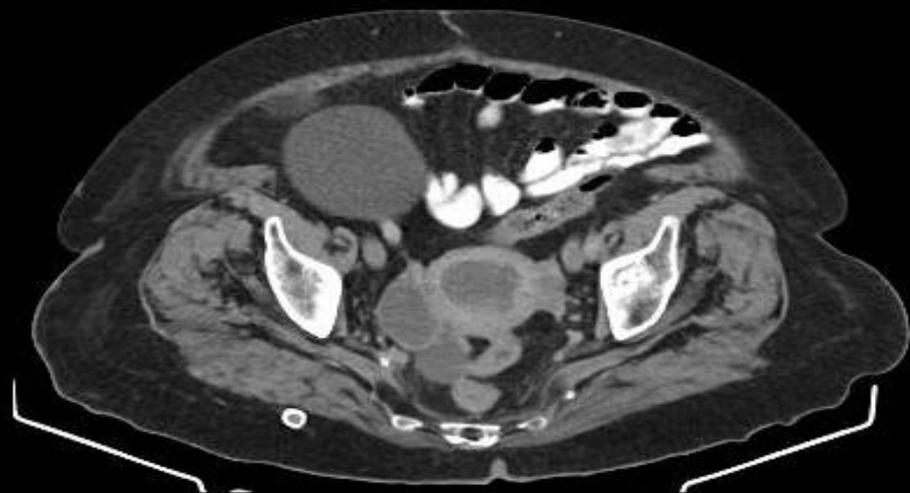

68



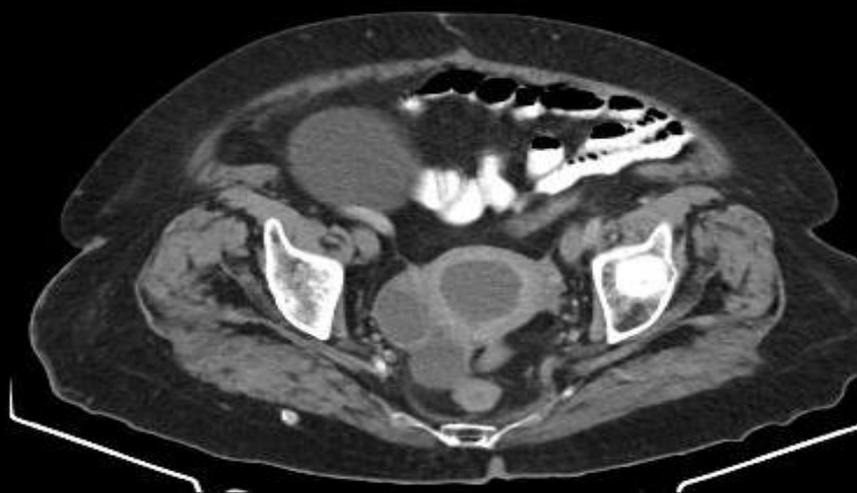

69



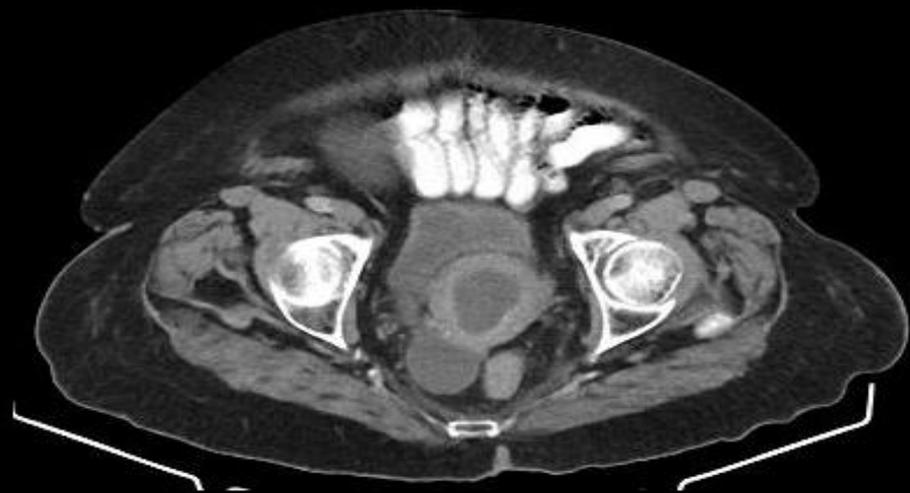

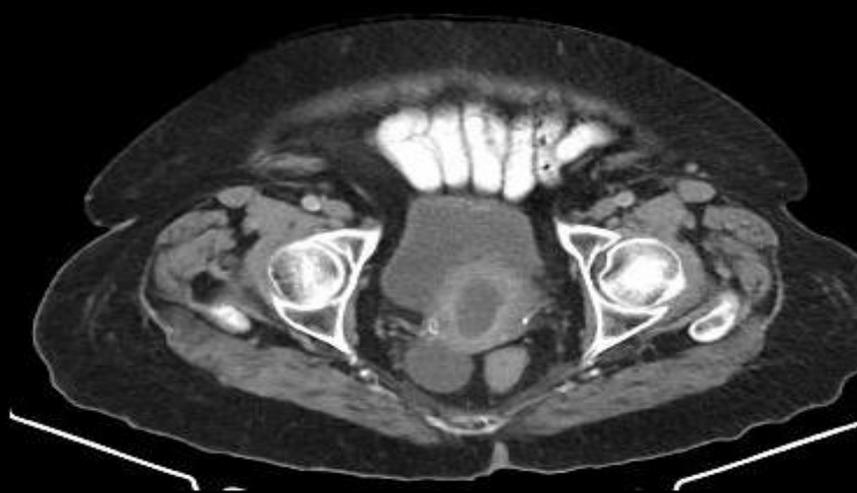

RESOLUCION CASO CLINICO

31.03-2021

IC GINECOLOGIA- ECO TRASVAGINAL



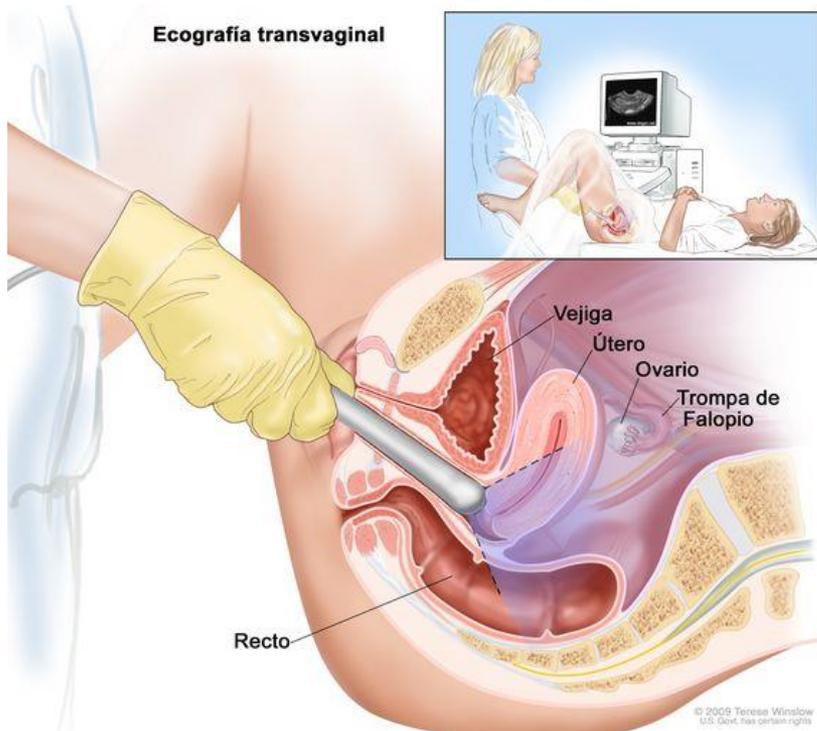

Masa endometrial que se
biopsia drenando gran
cantidad de liquido
purulento

PIOMETRA

Drenaje + Metronidazol

BIOPSIA ENDOMETRIAL: endometritis crónica inespecífica
CULTIVO: *Bacteroides fragilis*

RESOLUCION CASO CLINICO

31.03-2021

PIOMETRA

Colección purulenta intrauterina
Obstrucción cervical: cervicitis atrófica (+++) en postmenopausicas.
Neoplasia raro (cáncer cervicouterino-radioterapia) .
Frecuencia 0,001-0,5%

Leucorrea 22-48%
Sangrado transvaginal 44-61%
Aumento de tamaño uterino 44%
Leucocitosis 30%
Dolor abdominal 22%
Fiebre 16-18%
Tumor pélvico 5%

Drenaje + Antibioterapia (recurrencia 33% solo con drenaje)
Histerectomía: necrosis uterina o perforación



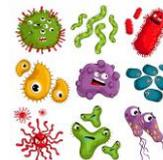

E. Coli
Streptococcus
Bacteroides fragilis

