



SESIÓN CLÍNICA CONJUNTA CON MEDICINA INTERNA

Servicio de Anatomía Patológica.
Hospital Universitario de León

Laura Prieto Domínguez
Samuel Sáez
Javier Martínez Martínez

MACRO: Inspección interna

- **Pulmones y mediastino** sin alteraciones macroscópicas.
- **Corazón:**
 - Hipertrofia concéntrica VI
 - Dilatación tricúspide

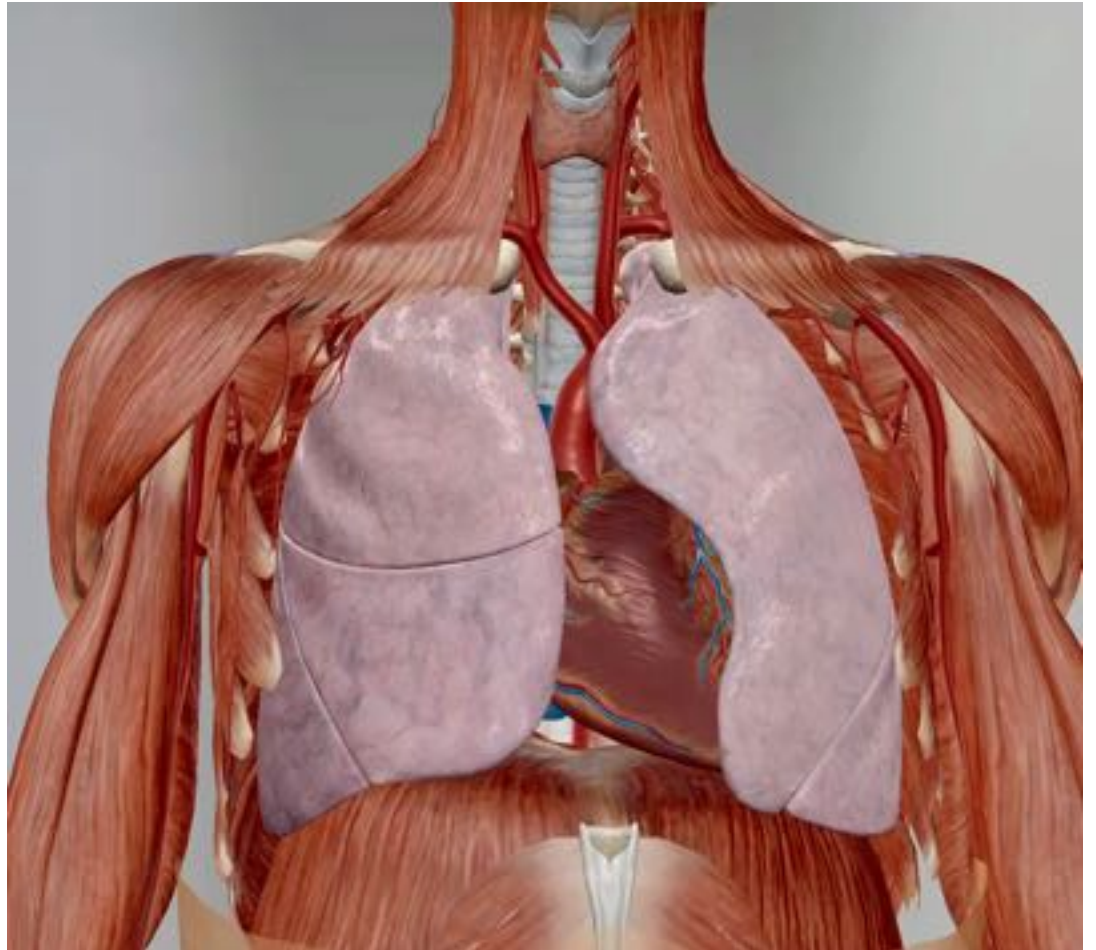

MACRO: Inspección interna

- **Hepatomegalia**
- **Esplenomegalia** con múltiples lesiones blanquecinas.
- Resto del **abdomen** sin alteraciones.



PULMONES



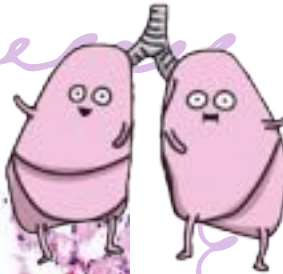

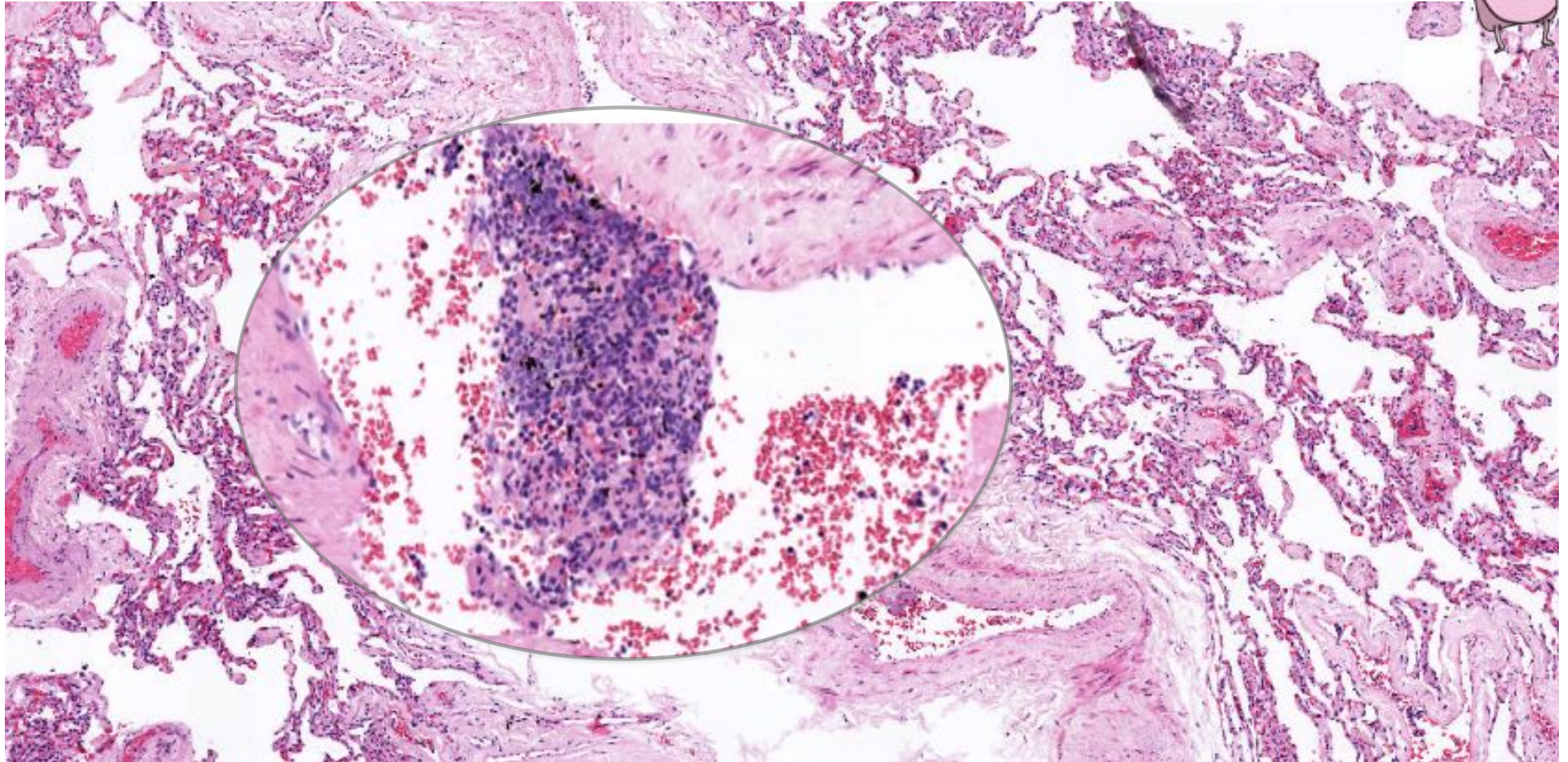

CORAZÓN



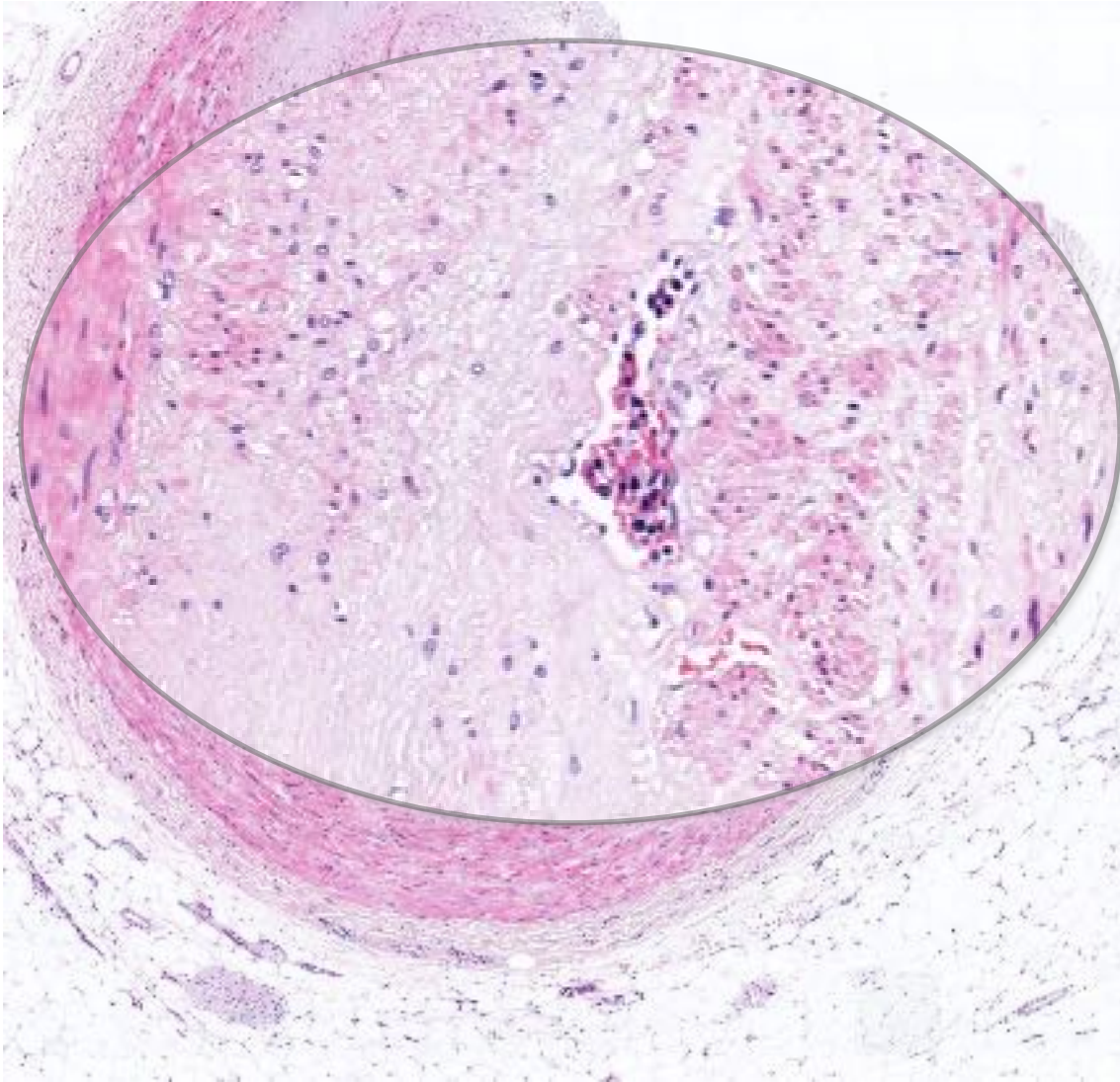

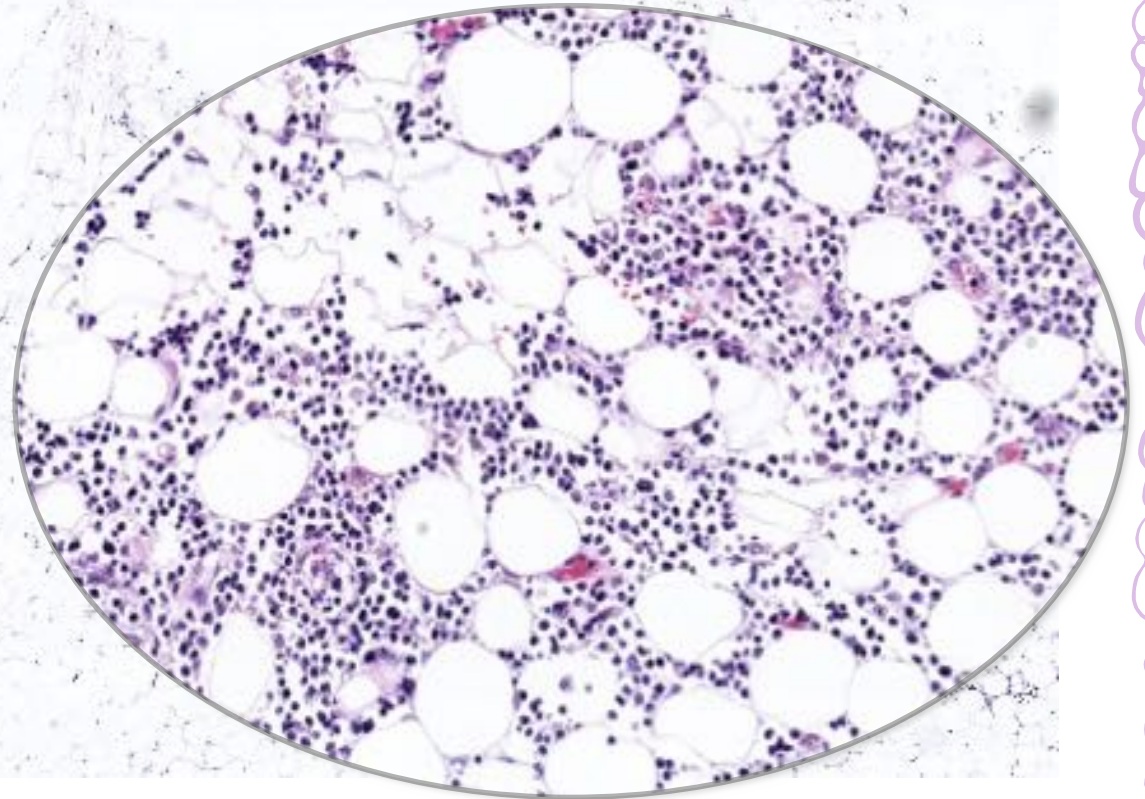

PANCREAS



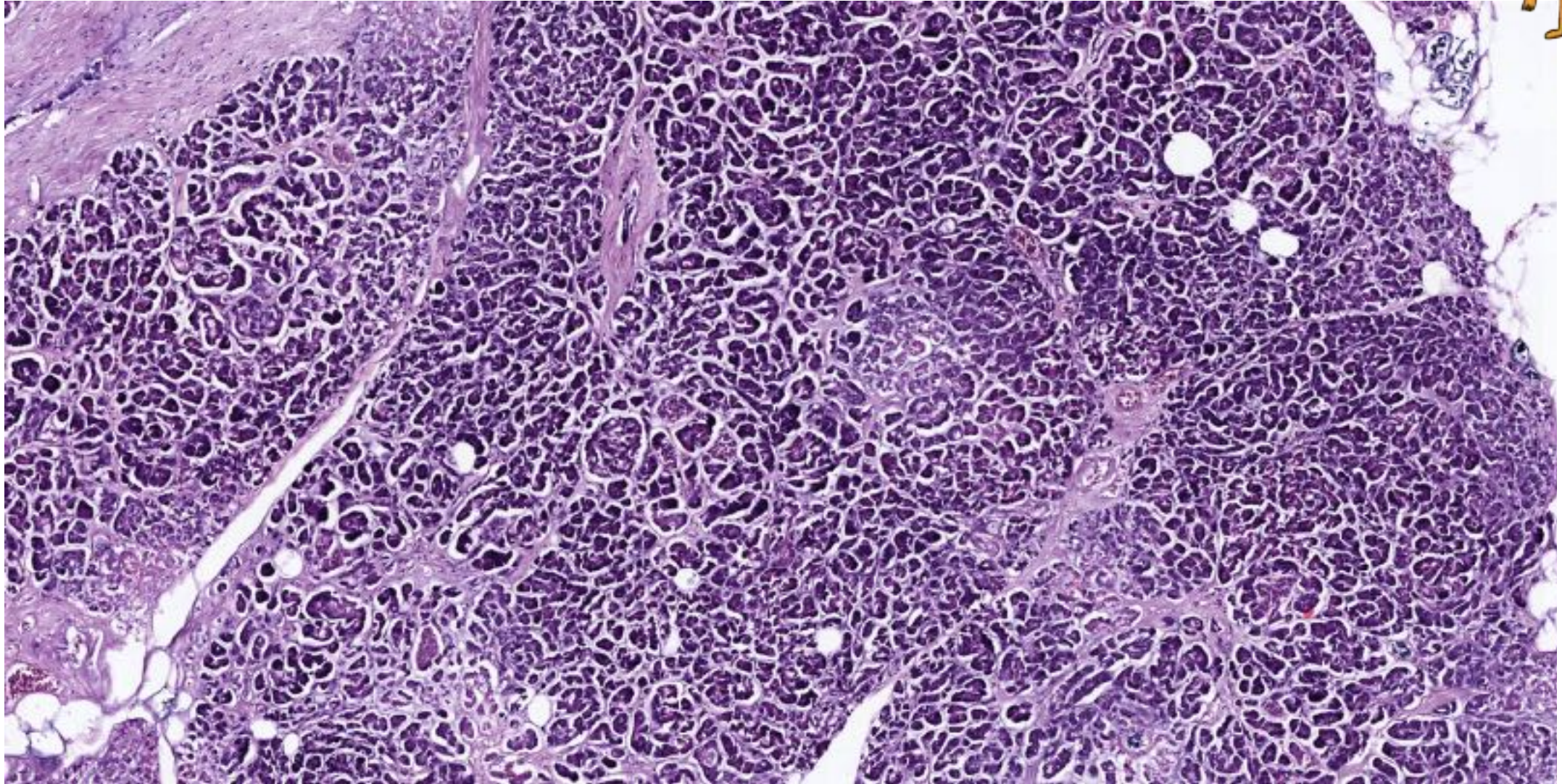

HÍGADO



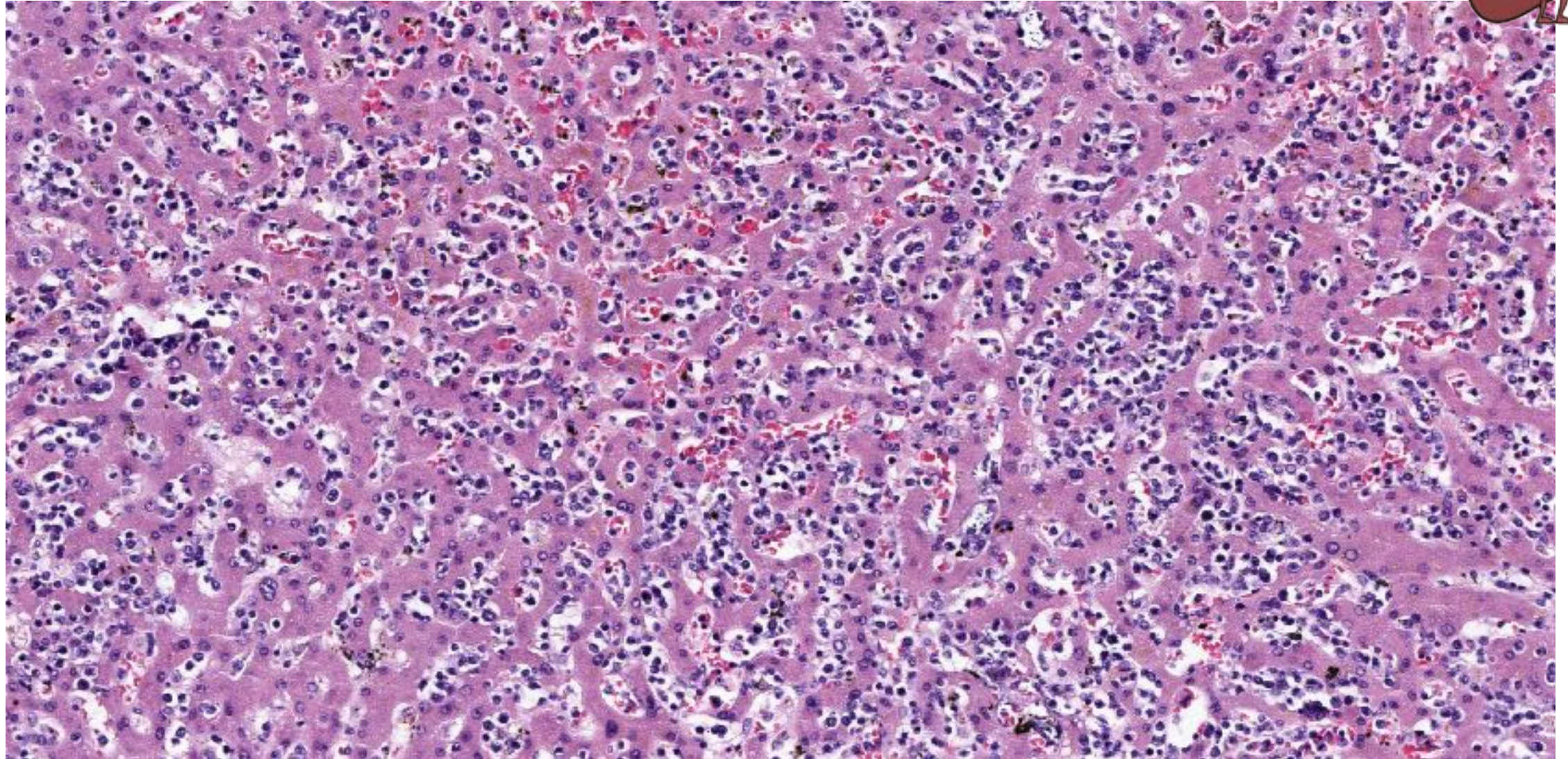

RIÑÓN



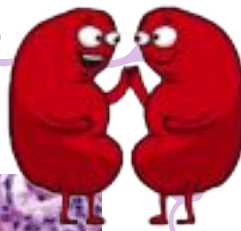

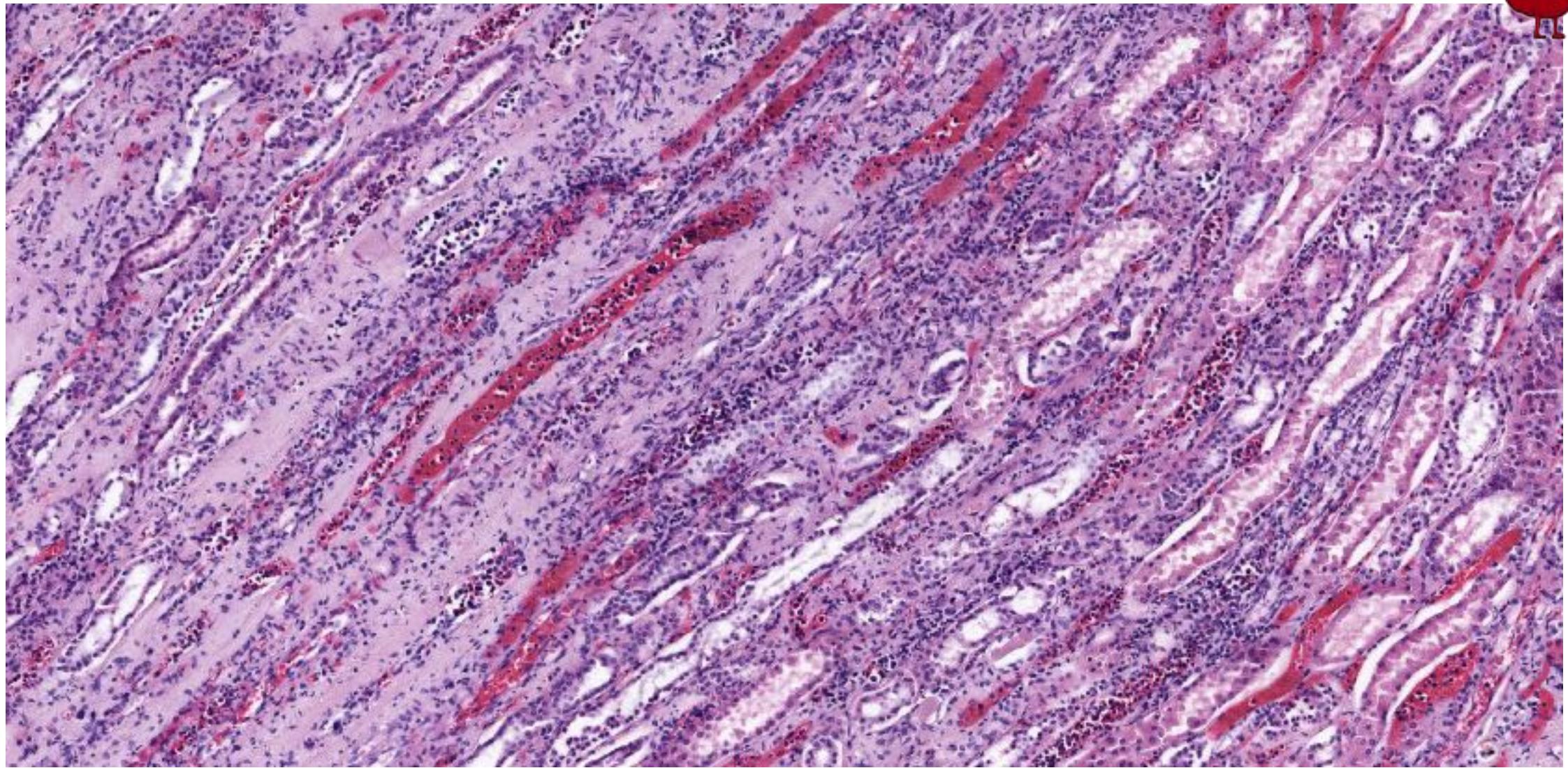

BAZO

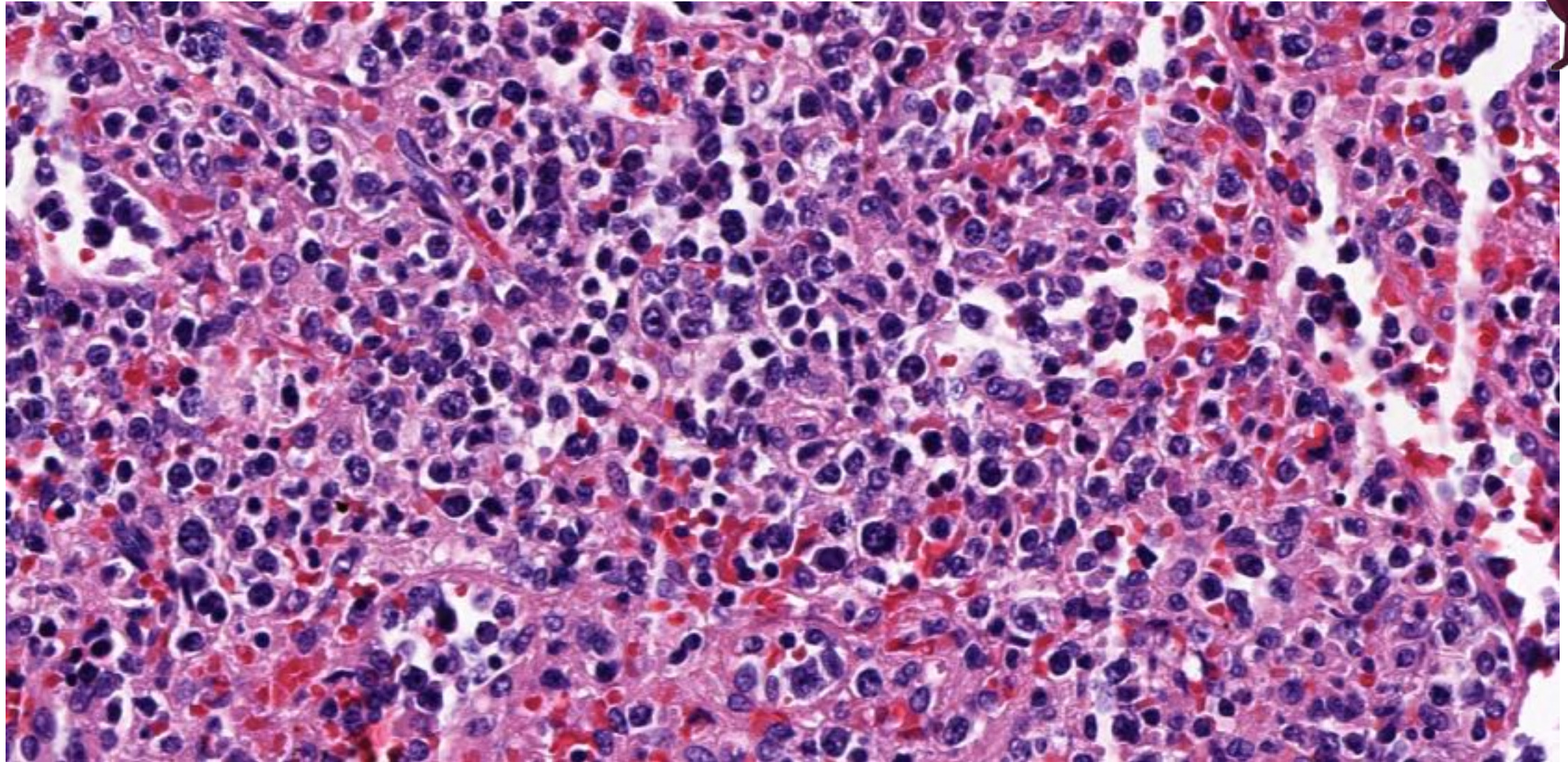

MÉDULA ÓSEA



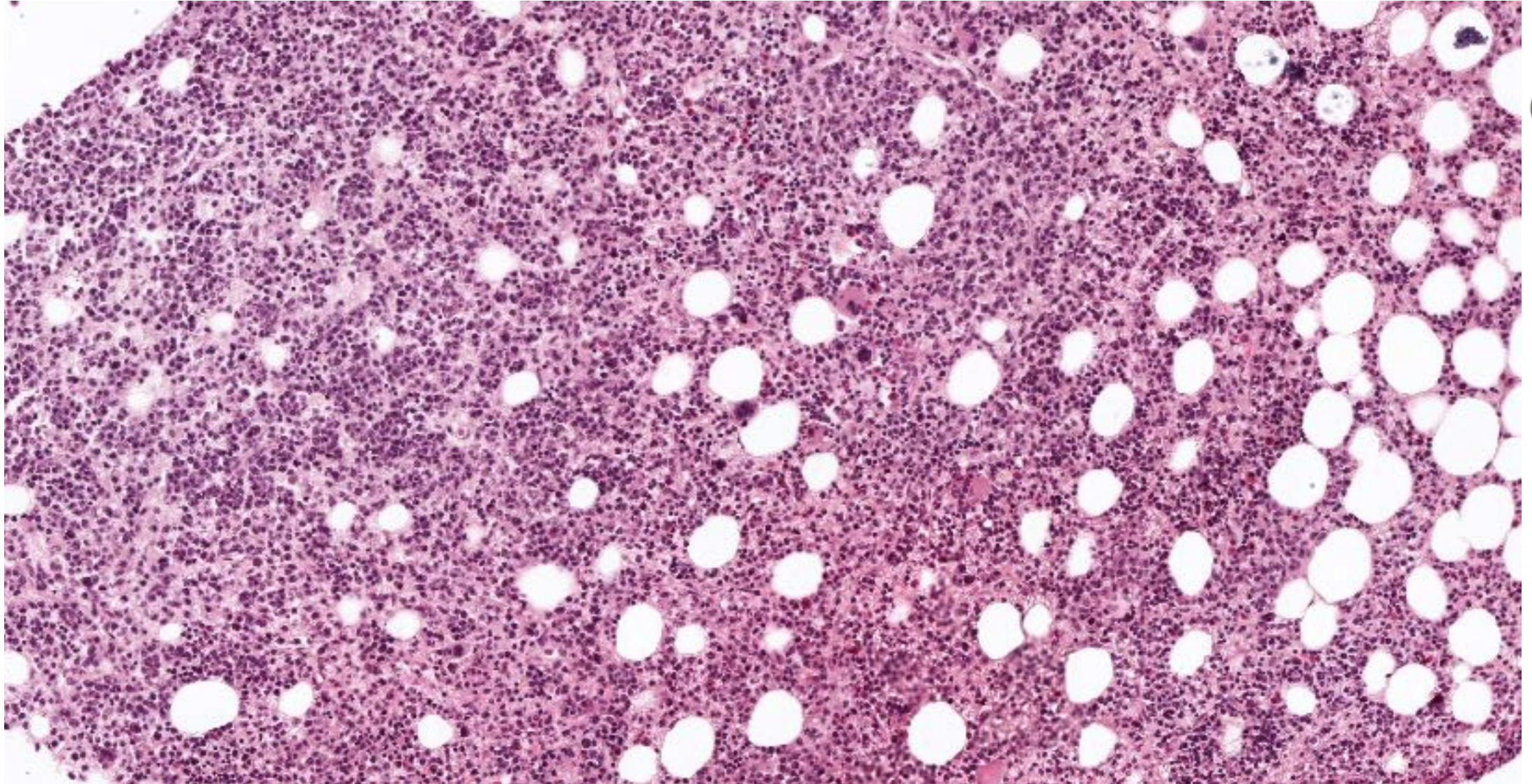

BAZO (IHQ)

POSITIVAS	NEGATIVAS
BCL-6	MUM1
	CD10



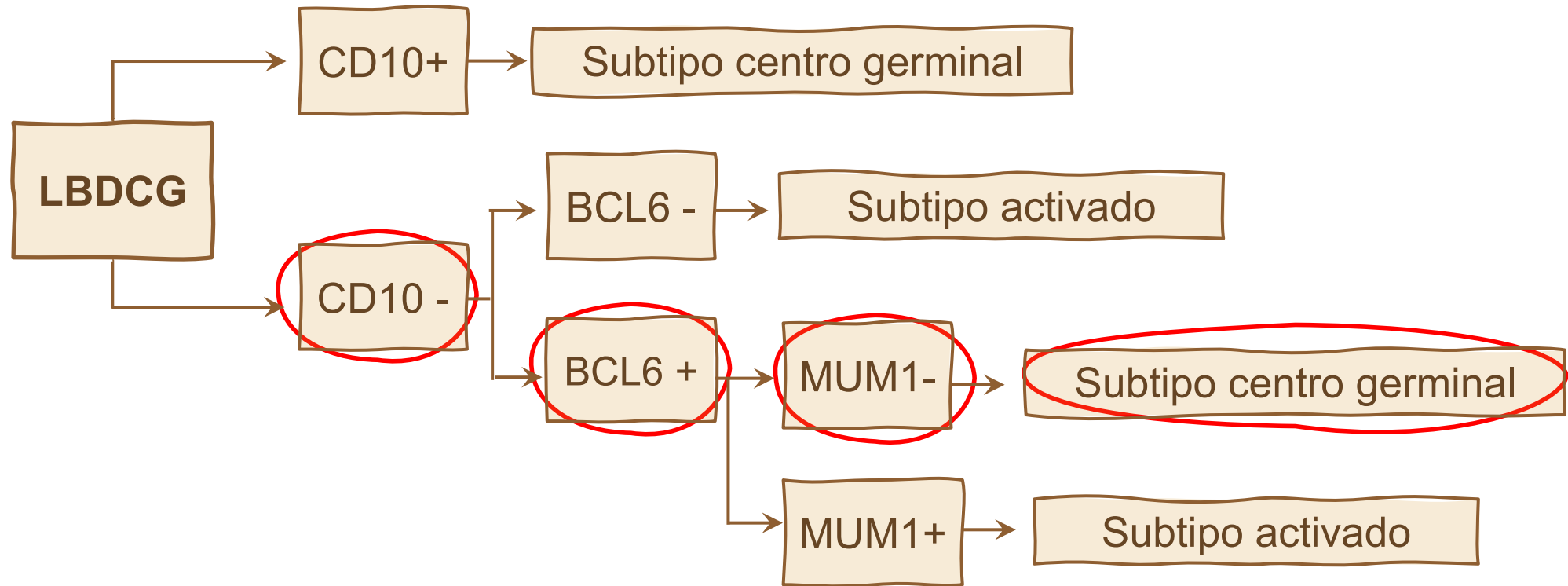

LINFOMA B DIFUSO DE CÉLULA GRANDE, NOS

- Patrón de crecimiento difuso
 - Células linfoides grandes:
 - Núcleo $\geq$ núcleo de un macrófago.
 - > 2 veces el núcleo de un linfocito.
 - Translocaciones cromosómicas:
 - Doble hit: *MYC* **y** *BCL2* **o** *BCL6*
 - Triple hit: *MYC* **y** *BCL2* **y** *BCL6*
- } LBDCG de alto grado

CORRELACIÓN ANATOMOCLÍNICA:

